

Prontuário: 181367**NILVA TRINDADE, 16/10/1967, 57 anos**

Atendimento: SUS EXTERNO

ID:5444787

Data exame: 19/08/2025 Data laudo: 06/09/2025

TOMOGRAFIA COLUNA CERVICAL**TOMOGRAFIA COMPUTADORIZADA DA COLUNA CERVICAL****TÉCNICA:**

As imagens de tomografia computadorizada foram obtidas em cortes contíguos desde a base do crânio até o nível de T2, em aparelho multislice com reformatação multiplanar.

RELATÓRIO:

Transição crânio-cervical de aspecto anatômico.

Corpos vertebrais com altura e alinhamento preservados, com formações osteofitárias marginais em alguns corpos vertebrais.

Reação osteohipertrófica degenerativa das articulações interapofisárias e uncovertebrais.

Lâminas, pedículos, processos transversos e espinhosos preservados.

O canal vertebral apresenta dimensões normais por toda a extensão estudada.

Não há evidência de herniações ou protrusões discais significativas, sejam difusas ou localizadas nos interespaços avaliados.

Redução da altura discal em C5-C6.

Nível C5-C6: abaulamento disco-osteofitário que comprime a face ventral do saco dural, que associado com hipertrofia das uncovertebrais, determina redução foraminal à esquerda.

Forames intervertebrais livres nos demais níveis.

Estruturas paravertebrais de aspecto preservado.

CONCLUSÃO:

Espondilodiscoartropatia degenerativa em C5-C6, acima caracterizada.

GABRIEL RODRIGUES MELO**CRM: 190601**

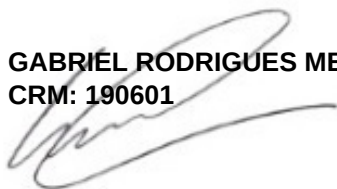

DOE!

