

PACIENTE: **NILVA TRINDADE**

DATA DE NASCIMENTO: 16/10/1967 IDADE: 57A SEXO: Feminino

REQUISITANTE: **MARIA LUIZA C. DOS SANTOS**

Data: 09/05/2025



Página: 1



Resultados pela internet: www.ids.med.br, Clicar em Resultado de exames, Acessar resultado dos exames
Protocolo: 1056 5413938 Senha: 1159810

RESSONÂNCIA MAGNÉTICA DA COLUNA CERVICAL

Indicação: Cervicalgia crônica.

Técnica: cortes multiplanares pesados em T1 e T2.

Contraste: não.

Análise

Ectopia baixa das tonsilas cerebelares insinuando-se para o forame magno por cerca de 1,9 cm (provável Chiari I).

Atitude escoliótica com convexidade esquerda na posição do estudo.

Restante dos corpos vertebrais com alinhamento e alturas preservadas, tendo osteófitos marginais.

Discopatia degenerativa multissegmentar com alterações do tipo Modic I e II nos platôs vertebrais de C3 a C6.

Nível C3-C4: Pequena protrusão discal fazendo impressão dural.

Nível C4-C5: Hérnia discal central com leve insinuação cranial fazendo compressão dural e imprimindo a medula espinhal, sem sinais de mielopatia.

Nível C5-C6: Pequena protrusão discal e impressão dural.

Demais discos intervertebrais sem protrusões significativas.

Canal vertebral e forames intervertebrais com dimensões preservadas.

Medula espinhal de calibre e intensidade de sinal habituais. Não há sinais de siringomielia.

Planos musculares paravertebrais conservados.

Laudado por: DR. MURILO CAMPOS SILVA CRM: 211440
RADIOLOGISTA



Use o leitor de QR Code
do seu celular para
visualizar as imagens do
exame e o laudo digital

Serviço de Informação ao Cliente: (15) 3331.6220 Site: www.ids.med.br

Canal de Atendimento ao Médico: (15) 3331.6234 (15) 99731.2351

PACIENTE: **NILVA TRINDADE**

DATA DE NASCIMENTO: 16/10/1967 IDADE: 57A SEXO: Feminino

REQUISITANTE: **MARIA LUIZA C. DOS SANTOS**

Data: 09/05/2025



Página: 2



Resultados pela internet: www.ids.med.br, Clicar em Resultado de exames, Acessar resultado dos exames
Protocolo: 1056 5413938 Senha: 1159810



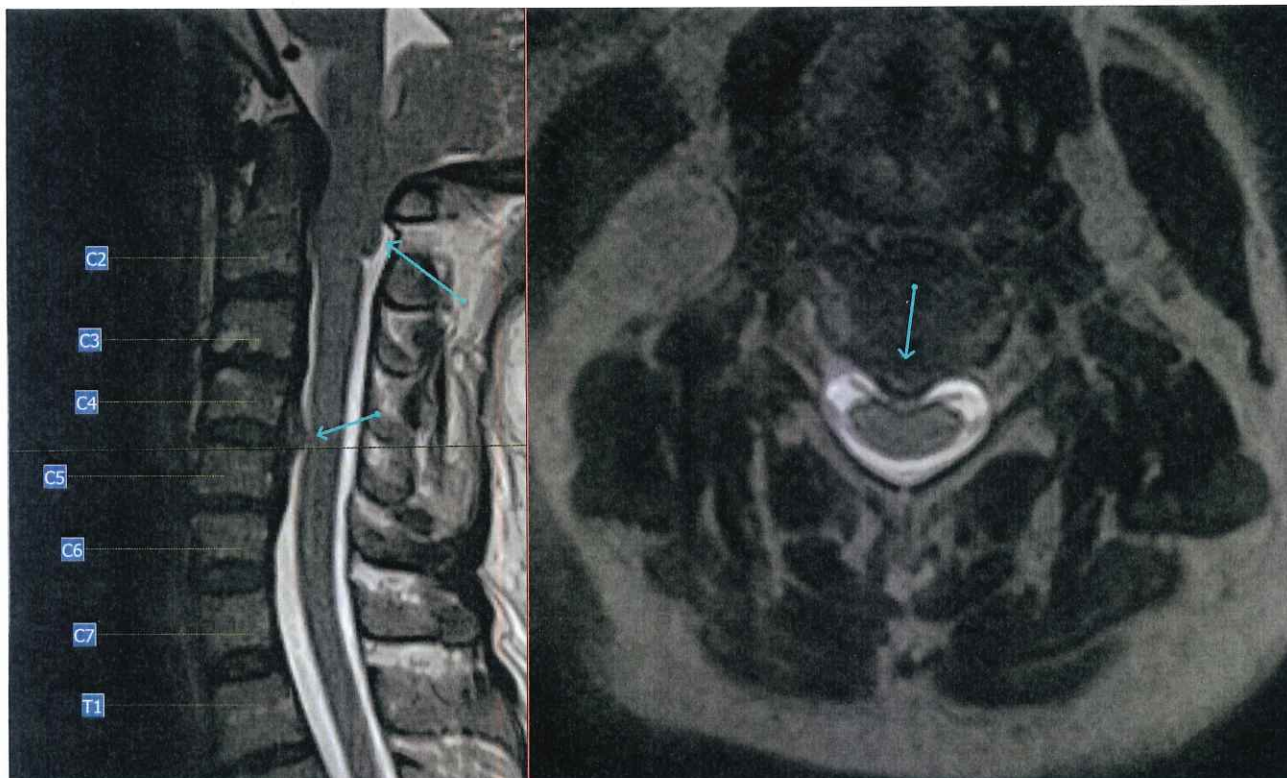

Laudado por: DR. MURILO CAMPOS SILVA CRM: 211440
RADIOLOGISTA



Use o leitor de QR Code
do seu celular para
visualizar as imagens do
exame e o laudo digital

Serviço de Informação ao Cliente: (15) 3331.6220 Site: www.ids.med.br

Canal de Atendimento ao Médico: (15) 3331.6234 (15) 99731.2351

PACIENTE: **NILVA TRINDADE**

DATA DE NASCIMENTO: 16/10/1967 IDADE: 57A SEXO: Feminino

REQUISITANTE: **FELIPE CAPISTRANO RODRIGUES**

Data: 21/07/2025



Página: 1



Resultados pela internet: www.ids.med.br, Clicar em Resultado de exames, Acessar resultado dos exames
Protocolo: 1056 5489326 Senha: 1 159810

RESSONÂNCIA MAGNÉTICA DO ENCÉFALO

As imagens foram obtidas nas sequências FSE e SE ponderadas em T1 e T2/FLAIR, além de difusão e ecogradiante. Planos de cortes múltiplos. Realizada sequência volumétrica 3D - SPGR, com reformatações multiplanares.

ANÁLISE:

Herniação caudal das tonsilas cerebelares através do forame magno em cerca de 21 mm, reduzindo as colunas líquóricas na região, associada a discreta ectopia caudal do bulbo, sem sinais compressivos significativos das estruturas da transição crânio-cervical.

Não há evidências de processo neoplásico intraparenquimatoso, coleções líquidas extra-axiais, ventriculomegalia hipertensiva, hemorragia intraparenquimatosa, isquemia aguda/subaguda, desvio das estruturas da linha média ou apagamento das cisternas da base.

Sistema ventricular com morfologia e dimensões dentro da normalidade.

Sulcos corticais e fissuras encefálicas sem alterações.

Parênquima encefálico de morfologia e sinal normais.

Hipocampus simétricos, com morfologia e sinal normal.

Tronco cerebral e cerebelo com morfologia e intensidade de sinal usuais.

A sequência de difusão não demonstra áreas de restrição a movimentação livre das moléculas de água.

Sinal de fluxo habitual das grandes artérias dos sistemas vertebrobasilar e carotídeo, pela análise das sequências convencionais.

CONCLUSÃO:

- Herniação caudal das tonsilas cerebelares através do forame magno reduzindo as colunas líquóricas na região, associada a discreta ectopia caudal do bulbo, sem sinais compressivos significativos das estruturas da transição crânio-cervical. Achado que pode estar relacionado a Chiari I na ausência de meningocele associada.

Laudado por: DRA. JULIANE GISELLE HORTOLAM CRM: 144689
RADIOLOGISTA



Use o leitor de QR Code
do seu celular para
visualizar as imagens do
exame e o laudo digital

Serviço de Informação ao Cliente: (15) 3331.6220 Site: www.ids.med.br

Canal de Atendimento ao Médico: (15) 3331.6234 (15) 99731.2351

PACIENTE: **NILVA TRINDADE**

DATA DE NASCIMENTO: 16/10/1967 IDADE: 57A SEXO: Feminino

REQUISITANTE: **FELIPE CAPISTRANO RODRIGUES**

Data: 21/07/2025



Página: 2



Resultados pela internet: www.ids.med.br, Clicar em Resultado de exames, Acessar resultado dos exames

Protocolo: 1056 5489326

Senha: 1 159810



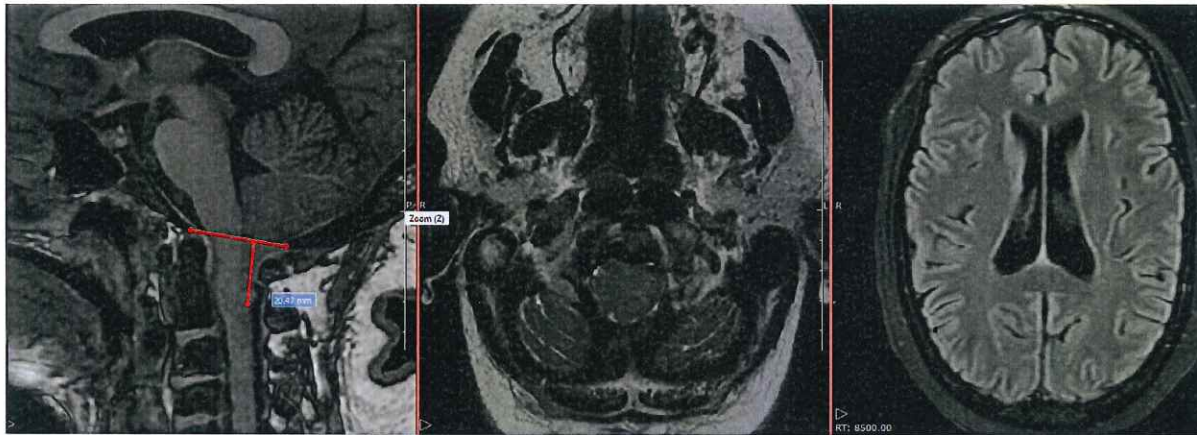

Laudado por: DRA. JULIANE GISELLE HORTOLAM CRM: 144689
RADIOLOGISTA



Use o leitor de QR Code
do seu celular para
visualizar as imagens do
exame e o laudo digital

Serviço de Informação ao Cliente: (15) 3331.6220 Site: www.ids.med.br

Canal de Atendimento ao Médico: (15) 3331.6234 (15) 99731.2351

PACIENTE: **NILVA TRINDADE**

DATA DE NASCIMENTO: 16/10/1967 IDADE: 57A SEXO: Feminino

REQUISITANTE: **MARIA LUIZA C. DOS SANTOS**

Data: 09/05/2025



Página: 1



Resultados pela internet: www.ids.med.br, Clicar em Resultado de exames, Acessar resultado dos exames
Protocolo: 1056 5413938 Senha: 1159810

RESSONÂNCIA MAGNÉTICA DA COLUNA LOMBOSSACRA

Indicação: Lombalgia crônica.

Técnica: cortes multiplanares pesados em T1 e T2.

Contraste: não.

Análise

Hiperlordose lombar na posição do estudo.

Restante dos corpos vertebrais com alinhamento e alturas preservadas, tendo osteófitos marginais.

Discopatia degenerativa multissegmentar com alterações do tipo Modic I e II esparsas nos platôs vertebrais.

Nível L1-L2: Leve abaulamento discal imprimindo o saco dural.

Nível L5-S1: Abaulamento discal com insinuação nas bases foraminais mantendo proximidade / contato com as raízes L5 emergentes bilaterais. Artrose das interapofisárias.

Demais discos intervertebrais sem protrusões significativas.

Edema do ligamento interespinhoso de L5-S1, inferindo sobrecarga.

Canal vertebral e demais forames intervertebrais com dimensões preservadas.

Cone medular de topografia, morfologia e intensidade de sinal preservados.

Raízes da cauda equina de distribuição anatômica no interior do saco dural.

Leve hipotrofia com lipossustituição parcial da musculatura paravertebral posterior na transição lombossacra.

Laudado por: DR. MURILO CAMPOS SILVA CRM: 211440
RADIOLOGISTA



Use o leitor de QR Code
do seu celular para
visualizar as imagens do
exame e o laudo digital

Serviço de Informação ao Cliente: (15) 3331.6220 Site: www.ids.med.br

Canal de Atendimento ao Médico: (15) 3331.6234 (15) 99731.2351

PACIENTE: NILVA TRINDADE
DATA DE NASCIMENTO: 16/10/1967 IDADE: 57A SEXO: Feminino
REQUISITANTE: MARIA LUIZA C. DOS SANTOS

Data: 09/05/2025



Página: 2



Resultados pela internet: www.ids.med.br, Clicar em Resultado de exames, Acessar resultado dos exames
Protocolo: 1056 5413938 Senha: 1159810



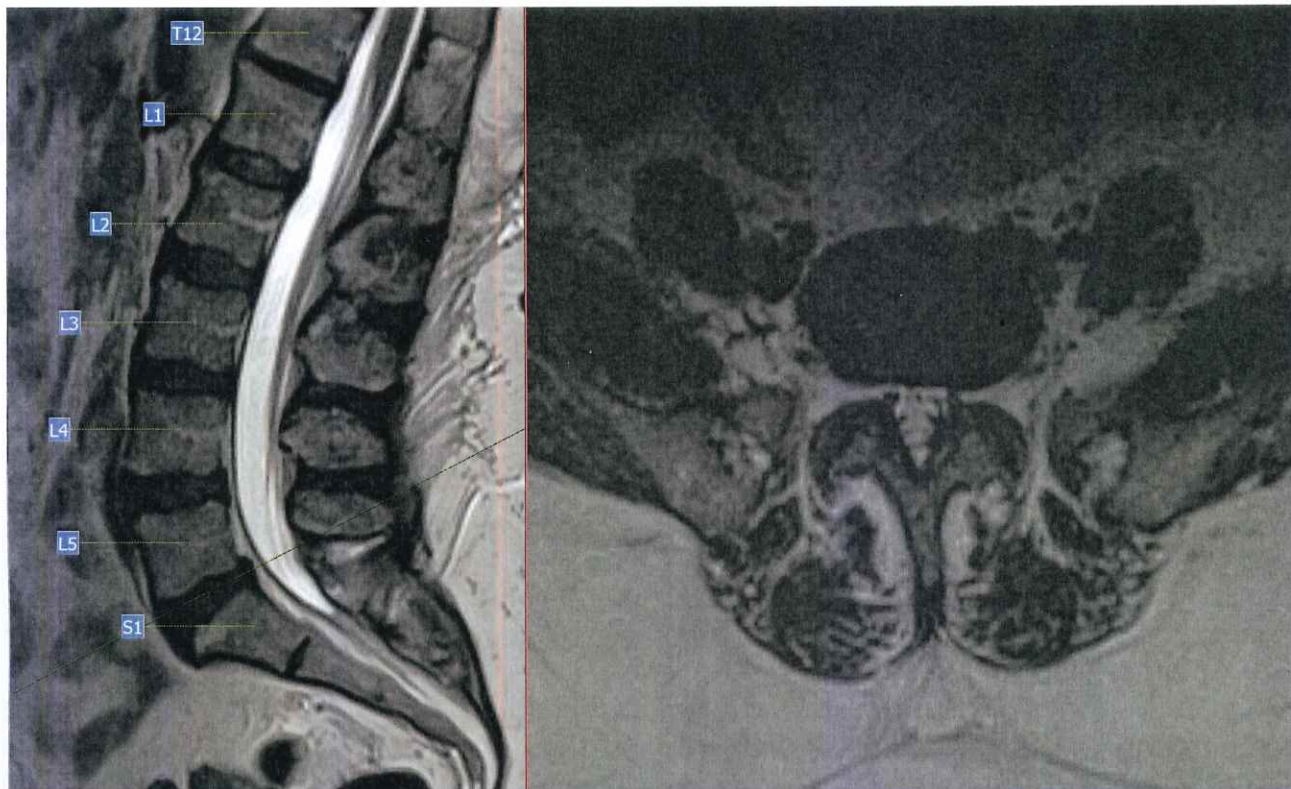

Laudado por: DR. MURILO CAMPOS SILVA CRM: 211440
RADIOLOGISTA



Use o leitor de QR Code
do seu celular para
visualizar as imagens do
exame e o laudo digital

Serviço de Informação ao Cliente: (15) 3331.6220 Site: www.ids.med.br

Canal de Atendimento ao Médico: (15) 3331.6234 (15) 99731.2351