

Nome: SUELI RODRIGUES DA SILVA

Laudo liberado em: 01/04/2025 - 22:47

Atendimento: 7639305

Idade: 64 anos

LAUDO DE RX-JOELHO DIREITO

RADIOGRAFIA DE JOELHO DIREITO

TÉCNICA:

Realizado exame com protocolo para estudo de joelho.

LAUDO:

Desvio valgo do joelho.

Deslocamento lateral da patela.

Osteopenia peri articular, com esclerose marginal subcondral.

Estruturas ósseas íntegras.

Osteófitos marginais esparsos.

Estreitamento articular patelo-femural e tíbio-femural medial.

IMPRESSÃO DIAGNÓSTICA:

Sinais de doença degenerativa osteoarticular.



Dr. Mauricio Bezerra Damaceno
CRM: 83250/SP
RQE 82673
Radiologista



LAUDO DE EXAME MÉDICO
ASSINADO DIGITALMENTE
01/04/2025 22:47:41

Prontuário: 177935

SUELI RODRIGUES DA SILVA, 08/07/1960, 65 anos

Atendimento: SUS EXTERNO

ID:5231977

Data exame: 13/06/2025 Data laudo: 16/06/2025

RAIOS X JOELHO ESQUERDO COM CARGA

RX JOELHOS DIREITO E ESQUERDO

- Redução difusa da densidade óssea.
- Artropatia degenerativa tricompartimental, mais proeminente no compartimento medial, de forma acentuada, caracterizada por redução do espaço articular, com remodelamento das superfícies ósseas, esclerose subcondral e exuberantes osteófitos marginais (grau 4 - Kellgren-Lawrence).
- Demais estruturas ósseas com morfologia preservada.
- Demais espaços articulares mantidos.
- Obliteração do recesso suprapatelar bilateral, sugerindo derrame articular.
- Entesopatia cálcica quadricipital bilateral.

Davi Leandro Vieira

CRM: 213715



DOE!

Rua Antônio Miguel Pereira, 45 CEP: 18030-250 - Sorocaba/SP
CNPJ: 50.819.523/0001-32 - Fone: (15)2101-6555 - www.gpaci.org.br

      HospitalGPACI



GRUPO DE PESQUISA E ASSISTÊNCIA AO CÂNCER INFANTIL



Paciente: SUELI RODRIGUES DA SILVA
Data do exame: 01/04/2025

ULTRASSONOGRAFIA DOS JOELHOS

JOELHO DIREITO:

Tendão Patelar (ligamento patelar) apresentando espessura, contornos, textura e ecogenicidade dentro dos padrões normais.

Tendão do quadríceps com espessura, contornos, textura e ecogenicidade dentro dos padrões normais.

Ausência de derrame na bursas dos compartimentos anterior e posterior.

Musculatura adjacente sem alterações ecográficas.

Observa-se extrusão do corpo do menisco medial, abaulando o ligamento colateral correspondente.

JOELHO ESQUERDO:

Tendão Patelar (ligamento patelar) apresentando espessura, contornos, textura e ecogenicidade dentro dos padrões normais.

Tendão do quadríceps com espessura, contornos, textura e ecogenicidade dentro dos padrões normais.

Ausência de derrame na bursas dos compartimentos anterior e posterior.

Musculatura adjacente sem alterações ecográficas.

Observa-se extrusão do corpo do menisco medial, abaulando o ligamento colateral correspondente.

Observa-se cisto de poplíteo medindo 4,0 cm em seu maior eixo (longitudinal).

COMENTÁRIOS:

- Alterações degenerativas fêmoro-tibiais associada a discreto derrame articular bilateral.
- Sinais de extrusão do corpo dos meniscos mediais, abaulando o ligamento colateral correspondente.
- Cisto poplíteo à esquerda.

Dr. Roberto C. Puty
CRM - 127.626



**Prefeitura de
SOROCABA**

GUIA DE REFERÊNCIA



CARIMBO DA UNIDADE SOLICITANTE

POLICLÍNICA MUNICIPAL DE SOROCABA - DR. EDWARD MALUF
Avenida Senador Roberto Simonsen, 987
Fone: (15) 3219-2200
CNS: 7708760

Especialidade:

Prioridade: PO ()

Endereço do local agendado:

P1 ()
P2 ()
P3 ()

Data:

Hora:

Data de Nascimento: / /

Nome do Paciente/Nome Social:

Tempo da Doença:

SIS:

CROSS:

Quadro Clínico:

Hipótese de Diagnóstico:

Exames Solicitados:

Medicação Indicada:

Evolução do Paciente:

Motivo do Encaminhamento:

Assinatura / Carimbo do Profissional

Dr. Eduardo Luis Lourenço
Ortopedia e Traumatologia
CRM 90345

Data:

7 / 11 / 25

Assinatura / Carimbo Coordenador da Unidade:

Data: / /

Secretaria da
Saúde



**Prefeitura de
SOROCABA**

GUIA CONTRARREFERÊNCIA



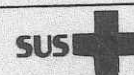

Do serviço:

Para:

Especialidade:

Nome do Paciente:

Nº do Prontuário:

Diagnóstico/Tratamento:

Orientação à Unidade de Origem:

* Retorno em:

Assinatura / Carimbo

Data: / /

RECEITUÁRIO

Sueli Rodrigues do Silva

Paciente apresentando dores crônicas em
jelhos bilateralmente, com piora progressiva.

Apresenta gonitros bilateral e limitação
funcional.

Requer de encaminhamento para
ortopedico especialista em joelho para
possível intervenção cirurgica.

CD: M 17.

23/04/25


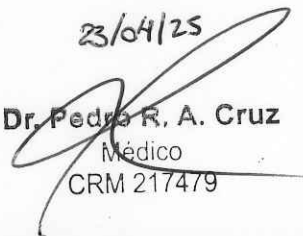

Dr. Pedro R. A. Cruz
Médico
CRM 217479

15 99275-2060 

Rua: Manoel José da Fonseca, 404 - Centro - Sorocaba/SP