

OSMARI NUNES JACINTO MUCCI
ASCIMENTO23/10/1981 IDADE:44A SEXO:Feminino
ANTE:MICHELLA CHAYANNIT

Data: 16/01/2026



Página: 1



acessados pela internet: www.ids.med.br, Clicar em Resultado de exames, Acessar resultado dos exames
Código: 1056 5669538 Senha: 10 1313561

RESSONÂNCIA MAGNÉTICA DO CRÂNIO

Indicação clínica: cefaleia.

Técnica:

As imagens de ressonância magnética foram obtidas nas sequências axial T1, T2, difusão, FLAIR e T2* e coronal T2. Foram obtidas sequências axiais T1 GRE volumétrico e T1 SE após administração do meio de contraste paramagnético.

Análise:

Não há evidência de processo expansivo intracraniano, bem como de coleções líquidas extra-axiais e hemorragias intraparenquimatosas.

Sulcos e fissuras encefálicas preservadas.

Sistema ventricular com morfologia e dimensões normais.

Parênquima encefálico com morfologia e intensidade de sinal habituais.

Não se evidenciam áreas de realce anômalo pelo meio de contraste paramagnético.

Flow-void habitual ao nível das grandes artérias dos sistemas vertebrobasilar e carotídeo.

Não evidenciamos desvio das estruturas da linha média.

Cisto aracnoide na fossa craniana média esquerda, de conteúdo liquórico, medindo cerca de 3,0 x 1,4 x 1,1 cm, associado a discreta hipoplasia do lobo temporal adjacente.

Opinião:

Cisto aracnoide na fossa média esquerda.



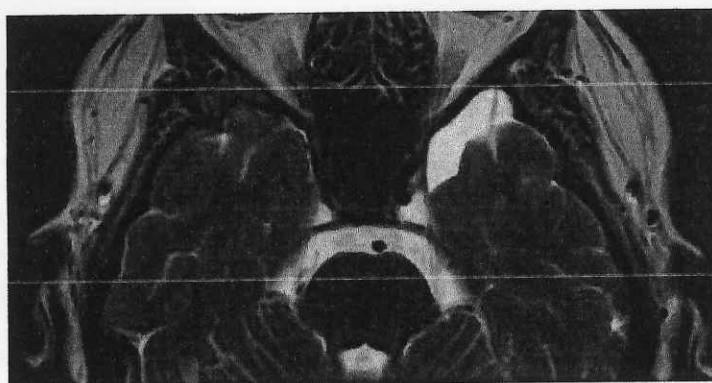

Laudado por: DRA. LIVIA JORDAO BOCCATO CRM: 135.356



Use o leitor de QR Code
do seu celular para
visualizar as imagens do
exame e o laudo digital

Serviço de Informação ao Cliente: (15) 3331.6220 **Site:** www.ids.med.br
Canal de Atendimento ao Médico: (15) 3331.6234 ☎ (15) 99731.2351

Prefeitura de
SOROCABA

GUIA DE REFERÊNCIA



CENTRO DE SAÚDE BARCELONA
R. Colombo, 253 Cep 18028 756
Telefone: (15) 3227 4346
CNES 2054353

Especialidade: Neuro

Prioridade: PO ()

Endereço do local agendado:

P1 (x)
P2 ()
P3 ()

Data:

Hora:

Data de Nascimento: 23/10/81

Tempo da Doença:

SIS: 22149

CROSS:

Quadro Clínico:

40 anos, sempre teve dor de cabeça e há alguns meses
esta pior. Esta com endometriose e hemorragia, e anemia
por conta dessa hemorragia. Há 1 mês desmaiou e sentiu a
boca entortar. Hoje sem sinais de sequelas. No
dia do desmaio foi levada à UPI Zaria feste

Hipótese de Diagnóstico:

Cefaleia

CID: R51

Exames Solicitados:

Analgesicos

Medicação Indicada:

Evolução do Paciente:

Motivo do Encaminhamento:

Assinatura / Carimbo do Profissional

[Assinatura]

Data: 19/09/22

Assinatura / Carimbo Coordenador da Unidade:

[Assinatura]
Marcia C.A. Coordenadora
UBS Barcelona

Data: 26/09/22

Secretaria da
Saúde



Prefeitura de
SOROCABA

GUIA CONTRARREFERÊNCIA



Do serviço:

Para:

Especialidade:

Nome do Paciente:

Nº do Prontuário:

Diagnóstico/Tratamento:

Orientação à Unidade de Origem:

* Retorno em:

Assinatura / Carimbo

Data: / /