Prefeitura de
SOROCABA

Secretaria da
Saúde

GUIA DE REFERÊNCIA



CARIMBO DA UNIDADE SOLICITANTE:

UBS FIORI

Rua André Manente, S/N - VI. Olímpia
Tel.: 3235.7171 - CNES 2055678

Especialidade: Urologista

Prioridade: PO ☒

Endereço do local agendado:

P1 ()

P2 ()

P3 ()

Data:

Hora:

Nome do Paciente / Nome Social:

José Paulo Neto

Data de Nascimento: 04/08/1962

Tempo da Doença: 3 anos

SIS:

CROSS:

Quadro Clínico:

Paciente com quadro de dor lombar há 3 meses
em acompanhamento de cisto renal e 3 anos que vem
apresentando o tumor, necessitando de avaliação

Hipótese de Diagnóstico: Cisto renal

CID: Q61

Exames Solicitados:

Ressonância do aparelho urinário

Medicação Indicada:

Evolução do Paciente:

Motivo do Encaminhamento: Aumento do cisto renal

Assinatura / Carimbo do Profissional

Dr. Matheus Pires Estrela
CRM 281578

Assinatura / Carimbo do Coordenador da Unidade:

Data: 19/01/26

Data: ____/____/____



Prefeitura de
SOROCABA

Secretaria da
Saúde

GUIA CONTRARREFERÊNCIA



Do serviço:

Para:

Especialidade:

Nome do Paciente:

Nº do Prontuário:

Diagnóstico / Tratamento:

Orientação à Unidade de Origem:

*Retorno em:

Assinatura / Carimbo

Data: ____/____/____

Nome: JOSE DIANA NETO
Médico: GENESSY ANGELO BORTOLAZZO JUNIOR
Convênio: CENTRO MEDICO IMAGEM SA
Pedido: 2916303

Idade: 63 Anos
Nasc: 04/02/1962
ID: 218153
Data Ex: 19/11/2025

RESSONÂNCIA MAGNÉTICA

RINS E VIAS URINÁRIAS - PROTOCOLO URORM

TÉCNICA:

Exame realizado pelas técnicas TSE e GRE com imagens multiplanares ponderadas em T1 e T2, após a administração intravenosa de meio de contraste paramagnético (gadolínio). Também foram realizadas seqüências fortemente ponderadas em T2 para estudo da via coletora renal.

ANÁLISE:

- **Rim direito** de localização habitual, com dimensões preservadas.
- O parênquima tem espessura preservada e boa diferenciação córtico-medular.
- O rim concentra e elimina adequadamente o meio de contraste.
- Não há sinais de dilatações do sistema coletor.
- Múltiplos cistos corticais simples esparsos à direita, o maior localizado no terço superior, exofítico, medindo 10,2 x 9,4 cm.
- **Rim esquerdo** de localização habitual, com dimensões preservadas.
- O parênquima tem espessura preservada e boa diferenciação córtico-medular.
- O rim concentra e elimina adequadamente o meio de contraste.
- Não há sinais de dilatações do sistema coletor.
- Cistos corticais simples esparsos à esquerda, o maior localizado no terço superior, medindo 2,6 cm.
- Cisto renal com finos septos periféricos à esquerda, apresentando componentes cortical e parapiélico, localizado no terço médio, medindo 5,0 x 3,7 cm.



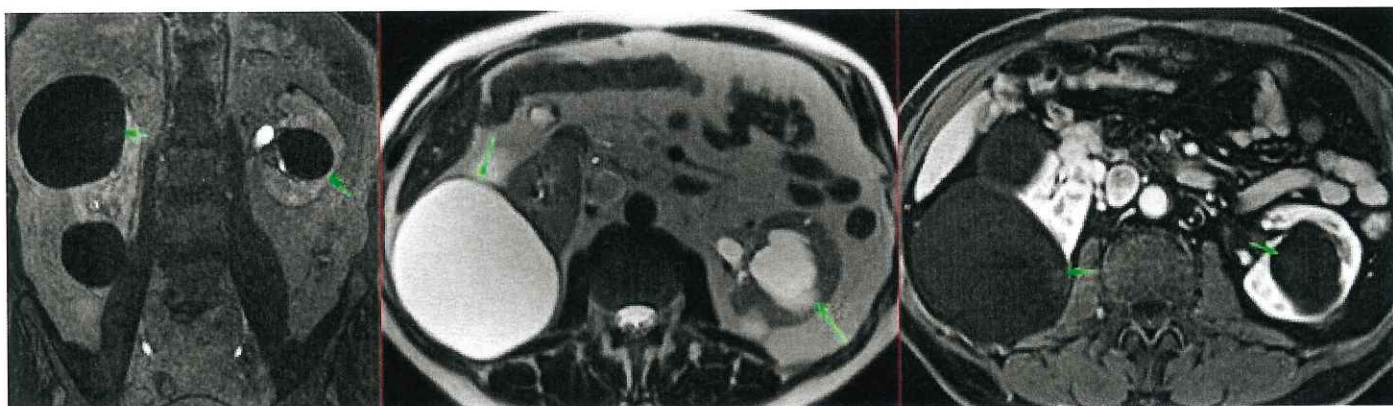

- Ureteres com trajeto e calibre preservados.
- **Bexiga** com boa repleção, paredes finas e regulares, conteúdo homogêneo.

Nome: JOSE DIANA NETO
Médico: GENESSY ANGELO BORTOLAZZO JUNIOR
Convênio: CENTRO MEDICO IMAGEM SA
Pedido: 2916303

Idade: 63 Anos
Nasc: 04/02/1962
ID: 218153
Data Ex: 19/11/2025

Obs: Como achado adicional observamos ateromatose aortoiliaca.

IMPRESSÃO DIAGNÓSTICA:

1. Cistos renais simples bilaterais, do tipo Bosniak I.
2. Cisto renal com finos septos à esquerda, do tipo Bosniak II.
3. Demais achados acima descritos.



NAM

Núcleo de Assessoria Médica
Centro Médico Sorocaba
nam@centromedicosorocaba.com.br

Relatado e Assinado por:

DR. SERGIO ELIAS NASSAR DE MARCHI
CRM 146115

Laudo Assinado Eletronicamente

Ao fazer novo exame é muito importante trazer este para compará-lo. Este é um exame subsidiário. A avaliação isolada deste exame terá valor diagnóstico se avaliado em conjunto com dados clínicos e laboratoriais do paciente.



Paciente: JOSE DIANA NETO

Data: 18/06/2025

Data de nascimento: 04/02/1962 Idade: 63A Sexo: Masculino

Requisitante: GENESSY ANGELO BORTOLAZZO JR



Página: 1

ULTRASSONOGRAFIA DE ABDOME TOTAL

- Fígado de dimensões normais, contornos regulares, textura homogênea com ecogenicidade preservada. Distribuição vascular preservada, veia porta de calibre normal.
- Vesícula biliar apresentando forma e dimensões normais, contornos regulares, paredes finas e conteúdo anecóico.
- Ausência de sinais de dilatações das vias biliares intra e extra hepáticas.
- Pâncreas exibindo dimensões dentro da normalidade, contornos regulares e ecogenicidade preservada. Ausência de sinais de dilatação do ducto de Wirsung.
- Baço de dimensões normais, contornos regulares, textura homogênea e ecogenicidade preservada. Veia esplênica de calibre normal.
- Ausência de lesões expansivas sólidas e/ou císticas na topografia das lojas adrenais
- Os rins apresentam dimensões normais, contornos regulares e ecogenicidade preservada. A espessura parenquimatosa mostra-se satisfatória e não se observam sinais de dilatações pielocaliciais. Três cistos corticais no rim direito medindo 7,9 x 9,2 cm, 3,3 x 3,4 cm e 4,2 x 4,9 cm. Três cistos corticais no rim esquerdo sendo o maior no terço inferior medindo 3,0 x 5,9 cm contendo septo espessado de 5,6 mm e outro dois de 0,9 e 2,0 cm.
- A aorta e veia cava inferior apresentam calibre normal e não se observam sinais de dilatações aneurismáticas.
- Não se observam sinais de linfonodomegalias nas regiões do hilo hepático, esplênico e retroperitoneal.
- Bexiga com boa distensibilidade, contornos regulares e capacidade conservada. Parede com espessura normal. Ausência de sinais de cálculos ou conteúdo anormal.
- As alças delgadas e colônicas exibem paredes de espessura normal com ondas peristálticas conservadas.
- Ausência de sinais de líquido livre intrabdominal.

Laudado por: DR. CHEN YAO HUEI CRM: 63325
RADIOLOGISTA RQE: 20339



Use o leitor de QR Code
do seu celular para
visualizar as imagens do
exame e o laudo digital

Serviço de Informação ao Cliente: (15) 3331.6220 Site: www.ids.med.br
Canal de Atendimento ao Médico: (15) 3331.6234 (15) 99731.2351