

Paciente VERONICA JANAISES DOS SANTOS
Médico RODRIGO FERNANDES COURI PEDROSA
Data 31/01/2026
Convênio AMOR SAUDE
Cod paciente 1412976
Pedido 2004003162155



RESSONÂNCIA MAGNÉTICA DO JOELHO ESQUERDO

Técnica: Exame realizado pela técnica *fast spin echo* em sequências ponderadas em T1 e T2, em aquisições multiplanares, sem a administração de meio de contraste paramagnético endovenoso.

Análise:

Rotura completa das fibras do ligamento cruzado anterior associado a anteriorização da tibia em relação ao fêmur e verticalização das fibras do ligamento cruzado posterior.
Impacção/edema ósseo subcondral contusional no sulco terminal do côndilo femoral lateral, na porção externa do côndilo femoral medial e no aspecto posterior dos planaltos tibiais.
Rotura parcial das fibras profundas do terço proximal do ligamento colateral medial, com descontinuidade parcial e edema nos planos mioadiposos adjacentes.
Estiramento do ligamento colateral lateral, com edema circunjacente, sem descontinuidades.
Ligamento cruzado posterior íntegro.
Edema e irregularidades na junção meniscocapsular do corno posterior e transição com o corpo do menisco medial, sugerindo *ramp lesion* tipo 1.
Menisco lateral com morfologia e contornos normais, sem evidência de roturas.
Sinais de lesão capsuloligamentar do canto posterolateral, com edema em partes moles adjacentes. Associa-se edema nos ventres musculares poplíteo e do gastrocnêmio lateral.
Tendões do quadríceps e do patelar de espessura e sinal conservados.
Fissuras, alteração do sinal e irregularidades condrais acometendo até camadas profundas nas facetas e vértice da patela, com focos de edema do osso subcondral esparsos.
Fissuras, afilamento e irregularidades condrais acometendo até camadas profundas na faceta medial e sulco da tróclea femoral, com edema do osso subcondral.
Demais estruturas ósseas e superfícies condrais de morfologia e sinal conservados.
Pequeno derrame articular do joelho, associado a espessamento sinovial.
Cisto de Baker medindo até 4.5 cm no seu maior eixo (long), associado a lâminas líquidas nos planos miofasciais adjacentes, compatível com rotura parcial deste cisto.
Peritendinite dos tendões da pata anserina.
Demais planos musculares sem alterações evidentes.

Dr. Lucas Meira Sarlo
CRM 175068

Cópia! Divulgar para a Pm Consultoria com 05-01-26.

  Irmandade da Santa Casa de Misericórdia de Sorocaba Av. São Paulo, 750 - Jd Arvore Grande - Sorocaba Fone: (15) 2101-8000 - CNPJ 71.485.056/0001-21		
Atendimento.: 00417311	Prontuário: 0000424398	Religião.....: CATOLICA
Paciente.....: VERONICA JANAISES DOS SANTOS		Médico.....: VICTOR NEY NUNES TOZELLO
Data Nasc.....: 11/07/1985 - 40 Anos		Setor.....:
Sexo.....: FEMININO		CID.....: TRANSTORNO INTERNO NÃO
CNS.....: 898002378583399		Data Atend.: 02/01/2026

  Irmandade da Santa Casa de Misericórdia de Sorocaba Av. São Paulo, 750 - Jd. Arvore Grande - Sorocaba/SP Fone: (15) 2101-8000 - CNPJ: 71.485.056/0001-21 www.sorocasasorocaba.com.br		GUIA REFERÊNCIA	

Especialidade: ORTOPEDIA -JOELHO		Prioridade: ☐ P0	
Endereço do local agendado:		☒ P1	
		☐ P2	
Data: ____/____/____		Hora: : ☐ P3	
Tempo da doença:		SIS: CROSS:	
Quadro Clínico: PACIENTE VITIMA DE QUEDA DA ESCADA NO DIA 16/12 EVOLUINDO COM QUEIXA DE DOR EM JOELHO ESQUERDO LIMITAÇÃO DE HIPEREXTENSÃO DO JOELHO PROVAVEL LESÃO EM ALÇA DE BALDE TESTE DE MCMURAY+ TESTE DE APPELY+ TESTE DE STEINMANN+			
Hipótese de Diagnóstico: LESÃO DE MENISCO MEDIAL ESQUERDA ?		CID: M23	
Exames Solicitados:			
Medicação Indicada:			
Evolução do Paciente:			
Motivo do Encaminhamento: AVALIAÇÃO + CONDUTA DA ESPECIALIDADE			
Assinatura/Carimbo do Profissional		Assinatura/Carimbo Coordenador da Unidade	
Data: ____/____/____		Data: ____/____/____	

Victor Ney N. Tozello
Ortopedia e Traumatologia
CRM/SP: 211661 ROF: 116252

Assinatura: _____
VICTOR NEY NUNES TOZELLO - CRM: 211661
CRM: 211661

Data e hora: 03/01/2026 00:02:03

Para a validade externa deste documento é necessário a impressão e a assinatura física pelo profissional médico responsável pela emissão.



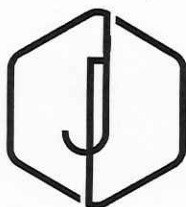

JOINT

A VIDA EM MOVIMENTO SEM DOR

Para: VERONICA JANAISES DOS SANTOS

Laudo Medico

A PACIENTE VERONICA JANAISES DOS SANTOS APRESENTOU ENTORSE DO JOELHO ESQUERDO HÁ CERCA DE 2 MESES COM DOR, DERRAME, LIMITAÇÃO DE MOBILIDADE E INSTABILIDADE.

REALIZOU RESSONANCIA MAGNÉTICA QUE CONSTATOU ROTURA DO LIGAMENTO CRUZADO ANTERIOR, ESTIRAMENTO DOS LIGAMENTOS COLATERAIS, LESÃO DO MENISCO MEDIAL E CONDROPATIA PATELOFEMORAL, COM NECESSIDADE DE PROCEDIMENTO CIRÚRGICO.

NECESSITA AFASTAMENTO LABORAL DE 6 MESES PARA REALIZAÇÃO DE PROCEDIMENTO CIRÚRGICO E REABILITAÇÃO ADEQUADA.

S83.2

S83.5

Sorocaba 16/02/2026

Dr. Adílio de P. Bernardes
Ortopedia e Traumatologia
CRM 145794 - TEOT 13709



Dr. Adílio Bernardes
Cirurgião de Joelho | Ortopedia especializada

CRM 145794 | TEOT 13709

  **15 2107.2559**

Iguatemi Business Av. Cisele Constantino, 1850
TP 1, sala 312 - Parque Bela Vista, Votorantim / SP
jointortopedia.com.br • [@jointortopedia](https://www.instagram.com/jointortopedia)