

PACIENTE: **MARCILENE FELIX DE SA BRESSANI**
DATA DE NASCIMENTO: 09/01/1973 IDADE: 53A SEXO: **Feminino**
REQUISITANTE: **JONAS RICARDO PERUSSE**

Data: 12/01/2026



Página: 1



Resultados pela internet: www.ids.med.br, Clicar em Resultado de exames, Acessar resultado dos exames
Protocolo: 10565664178 Senha: 11276677

RESSONÂNCIA MAGNÉTICA DO OMBRO DIREITO

As imagens foram obtidas em cortes multiplanares ponderadas em T1 e T2.

INDICAÇÃO: lesão do manguito rotador.

ANÁLISE:

Acrômio curvo sem inclinação significativa.

Alterações degenerativas na articulação acrômioclavicular.

Cabeça umeral e glenóide com morfologia e sinal normais.



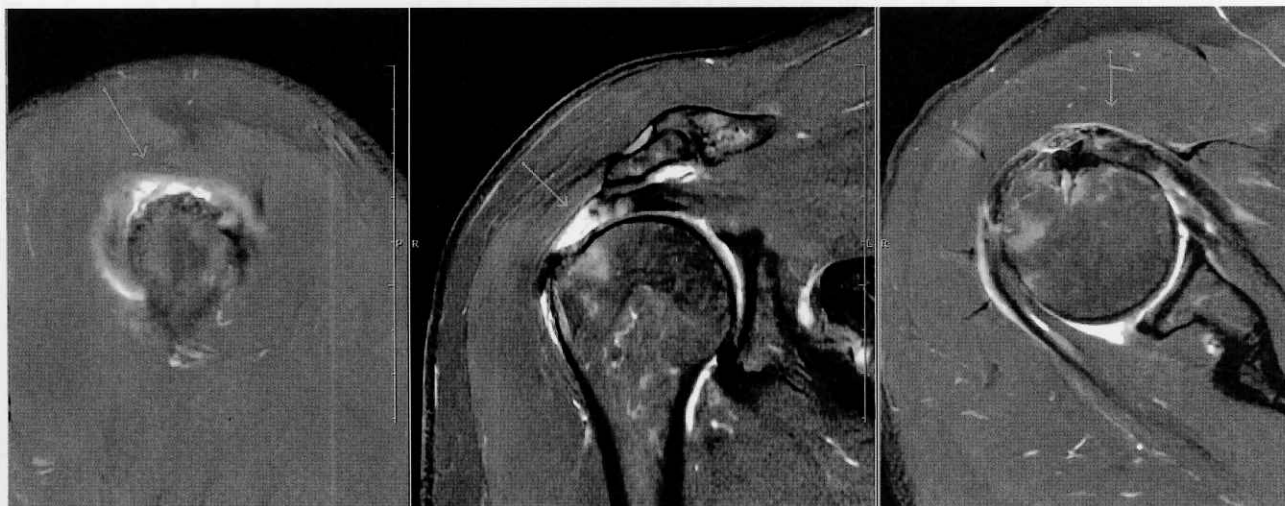

Rotura transfixante completa das fibras do tendão do supraespinhal com extensão para as fibras transicionais do infraespinhal, com retração tendínea de aproximadamente 1,6 cm associada a tendinopatia do seu coto.

Demais fibras do infraespinhal com sinais de tendinopatia.

Tendinopatia do subescapular associada a delaminação insercional.

Tendão da cabeça longa do bíceps tópicos com alteração de sinal em situação intra-articular e deflexional sem sinais de roturas.

Laudado por: DR. ROBERTO CERQUEIRA PUTY CRM: 127626



Use o leitor de QR Code
do seu celular para
visualizar as imagens do
exame e o laudo digital

Serviço de Informação ao Cliente: (15) 3331.6220 (15) 99790.8897

Canal de Atendimento ao Médico: (15) 3331.6225 Site: www.ids.med.br

PACIENTE: MARCILENE FELIX DE SA BRESSANI
DATA DE NASCIMENTO: 09/01/1973 IDADE: 53A SEXO: Feminino
REQUISITANTE: JONAS RICARDO PERUSSE

Data: 12/01/2026



Página: 2

Resultados pela internet: www.ids.med.br, Clicar em Resultado de exames, Acessar resultado dos exames
Protocolo: 10565664178 Senha: 11276677

Ventres musculares conservados.

Distensão líquida laminar na bursa subacromial / subdeltoidea.

Discreto derrame articular glenoumeral e no recesso subcoracoide.

Alterações degenerativas no bordo anterossuperior do labrum glenoidal.

CONCLUSÃO:

Alterações degenerativas na articulação acrômioclavicular.

Rotura transfixante completa das fibras do tendão do supraespinhal com extensão para as fibras transicionais do infraespinhal.

Tendinopatia do subescapular associada a delaminação insercional.

Tendinopatia da cabeça longa do bíceps em situação intra-articular e deflexional.

Incipiente bursopatia subacromial / subdeltoidea.

Discreto derrame articular glenoumeral e no recesso subcoracoide.

Alterações degenerativas no bordo anterossuperior do labrum glenoidal.

Laudado por: DR. ROBERTO CERQUEIRA PUTY CRM: 127626



Use o leitor de QR Code
do seu celular para
visualizar as imagens do
exame e o laudo digital

Serviço de Informação ao Cliente: (15) 3331.6220 (15) 99790.8897

Canal de Atendimento ao Médico: (15) 3331.6225 Site: www.ids.med.br

MARCILENE FELIX DE SA BRESSANI

RELATÓRIO MÉDICO

PACIENTE COM QUADRO DE DISCOPATIA LOMBAR DEGENERATIVA E LESÃO DE MANGUITO ROTADOR NO OMBRO DIREITO, CURSANDO COM FORTE DOR E LIMITAÇÃO FUNCIONAL COM PIORA PROGRESSIVA DOS SINTOMAS CONFORME ESFORÇO, LIMITANDO ATIVIDADES DIÁRIAS.

ENCAIMINHADA A CIRURGIÃO DE OMBRO PARA TRATAMENTO CIRÚRGICO (AGUARDA SUS).
PRESCRITO TRATAMENTO FISIOTERÁPICO, MEDICAMENTOSO.

SOLICITO AFASTAMENTO DAS ATIVIDADES POR TEMPO INDETERMINADO PARA TRATAMENTO.

CID: M51.1/ M75.1

Dr. Gustavo Bianco Azeredo
Médico
CRM 169.628

Data: 26/01/2026

Assinatura e Carimbo do Profissional

Secretaria da
Saúde



Prefeitura de
SOROCABA

GUIA DE REFERÊNCIA



CARIMBO DA UNIDADE SOLICITANTE

**ADES - Agência de Desenvolvimento
Econômico Social**
CNPJ: 09.515.344/0001-08
PA 5877/2024 Saúde Ativa II

Especialidade: *ortopedia*

Prioridade: PO ()

Endereço do local agendado:

cirurgião de ombro

P1 (x)
P2 ()
P3 ()

Data:

Hora:

Nome do Paciente:

Maicilene Felix de Sa Bressan

Tempo da Doença:

SIS:

CROSS:

Quadro Clínico:

dor progressiva no ombro (D)

RVM - lesão de mangueira

Hipótese de Diagnóstico:

lesão de mangueira

CID: *M15.1*

Exames Solicitados:

RVM

Medicação Indicada:

Evolução do Paciente:

Motivo do Encaminhamento:

tratamento cirúrgico

Assinatura / Carimbo do Profissional

Assinatura / Carimbo do Coordenador da Unidade:

Graziela Monteiro de Almeida
Coordenadora

UFS Dr. Luiz Fernando Minello

Pq. Paineiras - CNES 5873129

Data: *26/01/26*

Dr. Gustavo Diano Azarouh
Médico
CRM 169.620

Data: *28/01/26*

Secretaria da
Saúde



Prefeitura de
SOROCABA

GUIA CONTRARREFERÊNCIA



Do serviço:

Para:

Especialidade:

Nome do Paciente:

Nº do Prontuário:

Diagnóstico/Tratamento:

Orientação à Unidade de Origem:

* Retorno em:

Assinatura / Carimbo

Data: ____/____/____