



Prefeitura de
SOROCABA

Secretaria da
Saúde

GUIA DE REFERÊNCIA



CARIMBO DA UNIDADE SOLICITANTE:

Policlínica Municipal Dr Edward Maluf
Av Roberto Simonsen 987 CNS 2708760

Especialidade: *Cl. geral*

Prioridade: PO ()

Endereço do local agendado:

P1 ()

P2 ()

P3 ()

Data:

Hora:

Nome do Paciente / Nome Social:

Data de Nascimento: / /

Tempo da Doença:

SIS:

CROSS:

Quadro Clínico:

*Abundantemente / desconforto região
inguinal bilateral*

Hipótese de Diagnóstico:

CID:

Exames Solicitados:

Medicação Indicada:

TRAT. sintomático

Evolução do Paciente:

Motivo do Encaminhamento:

Assinatura / Carimbo do Profissional

Assinatura / Carimbo do Coordenador da Unidade:

Data:

Data: / /



Prefeitura de
SOROCABA

Secretaria da
Saúde

GUIA CONTRARREFERÊNCIA



Do serviço:

Para:

Especialidade:

Nome do Paciente:

Nº do Prontuário:

Diagnóstico / Tratamento:

Orientação à Unidade de Origem:

* Retorno em:

Assinatura / Carimbo

Data: / /



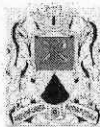

PREFEITURA DE SOROCABA
Secretaria da Saúde
Policlínica Municipal "Dr. Edward Maluf"
Av. Sen Roberto Simonsen, 987 - Tel. (0xx15) 3219-2200



RECEITUÁRIO

Pedro Apdo da Silva

Declaro p/ os devidos
fins que Paciente
foi - está aguardando
cirurgia Cirúrgica
inguinal bilateral
Cid: K40

09/02/2016
Dr. João Batista Sampaio Neto
Cr. Ad. Ativo
CRM 7801



PACIENTE: PEDRO APARECIDO DA SILVA

DOCUMENTO: 238.074.079-87

IDADE: 64A

REQUISIÇÃO: 1522051

SOLICITANTE: DR.(A) DANIELA DE MOURA MARQUES VICENTIN

SETOR: ULTRASSONOGRAFIA

DATA: 28/01/2026

HORA: 11:52 h

CÓDIGO: 47810

ULTRASSONOGRAFIA DA REGIÃO INGUINAL ESQUERDA

Pele e subcutâneo sem anormalidades.

Protrusão de conteúdo abdominal em região inguinal à manobra de Valsalva, medindo 3,0 x 2,5 cm.

Planos musculares íntegros.

IMPRESSÃO DIAGNÓSTICA:

- Sinais de hérnia inguinal direta à esquerda.


Drº Alex Rocha Obac
CRM 133789

Laudo emitido em: 28/01/2026 às 11:52

O valor preditivo de testes diagnósticos depende da análise conjunta do resultado e dos dados clínicos do paciente.



PACIENTE: PEDRO APARECIDO DA SILVA

DOCUMENTO: 238.074.079-87

IDADE: 64A

REQUISIÇÃO: 1522051

SOLICITANTE: DR.(A) DANIELA DE MOURA MARQUES VICENTIN

SETOR: ULTRASSONOGRAFIA

DATA: 28/01/2026

HORA: 11:52 h

CÓDIGO: 47810

ULTRASSONOGRAFIA DA REGIÃO INGUINAL DIREITA

Pele e subcutâneo sem anormalidades.

Protrusão de conteúdo abdominal em região inguinal à manobra de Valsalva, medindo 2,0 x 1,8 cm.

Planos musculares íntegros.

IMPRESSÃO DIAGNÓSTICA:

- Sinais de hérnia inguinal direta à direita.