



**Prefeitura de
SOROCABA**

**Secretaria da
Saúde**

GUIA DE REFERÊNCIA



CARIMBO DA UNIDADE SOLICITANTE:

POLICLÍNICA MUNICIPAL DE SOROCABA - DR. EDWARD MALINI
Avenida Senador Roberto Simonsen, 987
Fone: (15) 3219-2200
CNES: 2700760

Especialidade: <i>Ortopedia</i>	Prioridade: PO ()
Endereço do local agendado: <i>João</i>	P1 () P2 () P3 ()
Data: <i>13/10</i>	Hora: _____

Nome do Paciente / Nome Social: *Alexandre Mariano* Data de Nascimento: */ /*

Tempo da Doença:

SIS:

CROSS:

Quadro Clínico:

*Segunda torção joelho
(já operado há 2 anos)*

Hipótese de Diagnóstico:

CID: *M234*

Exames Solicitados:

Medicação Indicada:

Evolução do Paciente:

Motivo do Encaminhamento:

Analise / conduta

Assinatura / Carimbo do Profissional
Dr. Antonio Ricardo P. Villotti
Ortopedia e Traumatologia
CRM 82704

Assinatura / Carimbo do Coordenador da Unidade:

Data: *13/10/21*

Data: */ /*



**Prefeitura de
SOROCABA**

**Secretaria da
Saúde**

GUIA CONTRARREFERÊNCIA



Do serviço:

Para:

Especialidade:

Nome do Paciente:

Nº do Prontuário:

Diagnóstico / Tratamento:

Orientação à Unidade de Origem:

* Retorno em:

Assinatura / Carimbo

Data: */ /*



Prefeitura de
SOROCABA

Secretaria da
Saúde

GUIA DE REFERÊNCIA



CARIMBO DA UNIDADE SOLICITANTE:

POLICLÍNICA MUNICIPAL DE SOROCABA - DR. EDWARD WA
Avenida Senador Roberto Simonsen, 98
Fone: (15) 3219-2200
CNES: 2708700

Especialidade: *Ortopedia* Prioridade: PO ()

Endereço do local agendado: *pe* P1 ()

P2 ()

P3 ()

Data: Hora:

Nome do Paciente / Nome Social:

Alexandre Mariano

Data de Nascimento: / /

Tempo da Doença:

SIS:

CROSS:

Quadro Clínico:

lesão ligamentar ⑤

Hipótese de Diagnóstico:

CID:

Exames Solicitados:

Medicação Indicada:

+ valium / conduta

Evolução do Paciente:

Motivo do Encaminhamento:

Dr. Antonio Ricardo P. Villotti
Ortopedia e Traumatologia
CRM 82704

Assinatura / Carimbo do Coordenador da Unidade:

Data:

13.10.25

Data: / /



Prefeitura de
SOROCABA

Secretaria da
Saúde

GUIA CONTRARREFERÊNCIA



Do serviço:

Para:

Especialidade:

Nome do Paciente:

Nº do Prontuário:

Diagnóstico / Tratamento:

Orientação à Unidade de Origem:

* Retorno em:

Assinatura / Carimbo

Data: / /

Nome: **ALEXANDRE MARIANO**
Médico: **EDUARDO SERIKAKO**
Convênio: **VIALUX**
Pedido: **2865056**

Idade: **56 Anos**
Nasc: **08/04/1969**
ID: **285197**
Data Ex: **28/07/2025**

centromédico
diagnósticos
MEDICINA PERSONALIZADA

RESSONÂNCIA MAGNÉTICA

JOELHO ESQUERDO

INFORMAÇÕES CLÍNICAS: Dor no joelho

TÉCNICA: Exame realizado em aparelho de alto campo, com sequências FSE e cortes multiplanares.

RELATÓRIO:

- Menisco lateral de morfologia e aspecto preservado.
- Redução volumétrica da raiz posterior e corno posterior do menisco medial, associados a artefatos de susceptibilidade magnética, provavelmente relacionadas a manipulação cirúrgica prévia. Amputação da margem livre do corpo e extrusão do corpo em relação à interlinha articular. Sinais de perimeniscite.



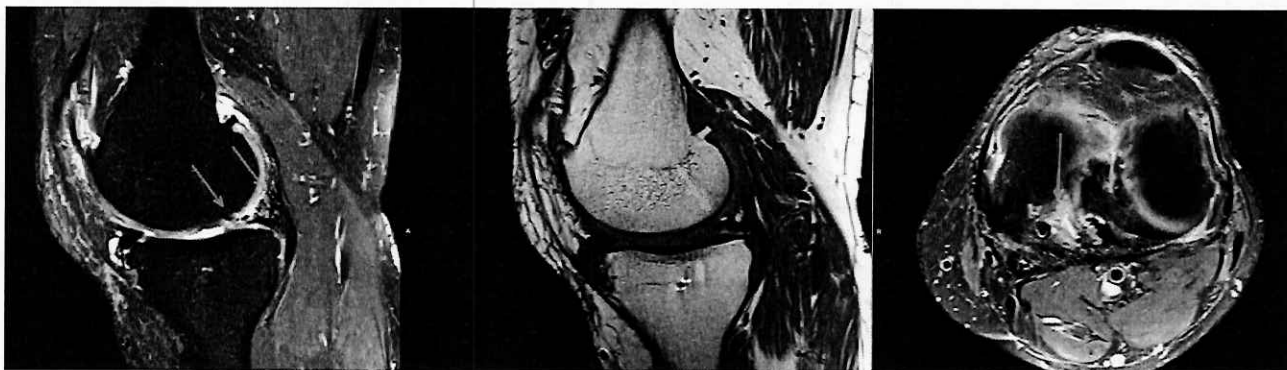

- Ligamento cruzado anterior preservado. Edema e cistos gangliônicos no platô tibial adjacente à inserção ligamentar, por entesopatia degenerativa.
- Espessamento cicatricial da origem do ligamento cruzado posterior, também com artefatos susceptibilidade magnética, provavelmente relacionado manipulação cirúrgica prévia.



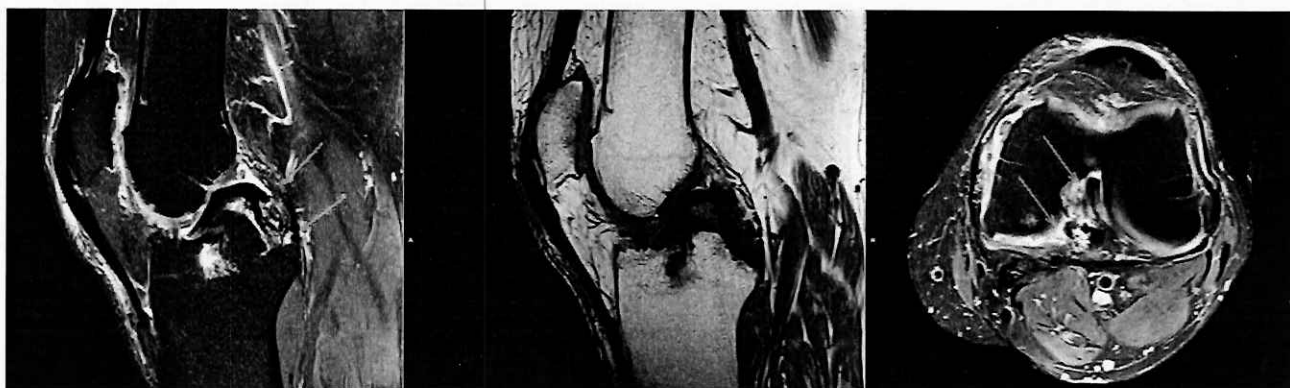

- Espessamento cicatricial do ligamento colateral medial, abaulado pela extrusão meniscal.
- Ligamento colateral lateral preservado.
- Tendão do quadríceps preservado.
- Espessamento difuso do tendão patelar.
- Patela de altura preservada. Proeminência óssea do polo inferior.

CENTRO MÉDICO SOROCABA

Telefone: (15) 2102.0800 | WhatsApp: 15 98179 0066 | www.centromedicosorocaba.com.br

Nome: **ALEXANDRE MARIANO**
Médico: **EDUARDO SERIKAKO**
Convênio: **VIALUX**
Pedido: **2865056**

Idade: **56 Anos**
Nasc: **08/04/1969**
ID: **285197**
Data Ex: **28/07/2025**

- Artropatia degenerativa femoropatelar, com reação osteofitária e delaminações condrais profundas esparsas, associadas a edema ósseo subcondral.
- Artropatia degenerativa femorotibial em ambos compartimentos, mais evidente no medial, com reação osteofitária, afilamento condral e delaminações condrais profundas na área de carga, associadas a edema ósseo subcondral.
- Osteófitos grosseiros posteriores, nos côndilos femorais e platôs tibiais.
- Hipertrofia e irregularidades ósseas das espinhas tibiais.
- Complexo retinacular patelar íntegro.
- Pequeno derrame articular.
- Fossa poplítea de aspecto preservado.
- Edema da tela subcutânea anterior ao tendão patelar.
- Feixes neurovasculares sem alterações ao método.

IMPRESSÃO DIAGNÓSTICA:

1. Redução volumétrica da raiz posterior e corno posterior do menisco medial, provavelmente relacionadas a manipulação cirúrgica prévia. Amputação da margem livre do corpo e extrusão do corpo relação interlinha articular. Sinais de perimeniscite.
2. Espessamento cicatricial da origem do ligamento cruzado posterior, também com artefatos susceptibilidade magnética, provavelmente relacionado manipulação cirúrgica prévia.
3. Espessamento cicatricial do ligamento colateral medial, abaulado pela extrusão meniscal.
4. Artropatia degenerativa tricompartmental.
5. Pequeno derrame articular.



NAM

Núcleo de Assessoria Médica
Centro Médico Sorocaba

nam@centromedicosorocaba.com.br

Relatado e Assinado por:

DR. RAFAEL PELOSO REIS RIBEIRO
CRM 163791

Revisado por:

DR. SAMIR ALEXANDRE NASSAR
CRM 105137

Lauda Assinado Eletronicamente

CENTRO MÉDICO SOROCABA

Telefone: (15) 2102.0800 | WhatsApp: 15 98179 0066 | www.centromedicosorocaba.com.br

Nome: ALEXANDRE MARIANO
Médico: EDUARDO SERIKAKO
Convênio: VIALUX
Pedido: 2865056

Idade: 56 Anos
Nasc: 08/04/1969
ID: 285197
Data Ex: 28/07/2025

RESSONÂNCIA MAGNÉTICA

TORNOZELO DIREITO

TÉCNICA: Exame realizado em aparelho de Ressonância Magnética de Alto Campo, por meio de bobina específica de tornozelo e com aquisição de imagens nas sequências multiplanares ponderadas em T1 e T2.

INDICAÇÃO CLÍNICA: Dor no tornozelo.

RELATÓRIO:

- Artropatia degenerativa tíbiotalar anterior, região central e posterior, caracterizada por reação osteofitária, afilamento condral e focos de edema subcondral nas superfícies apostas.



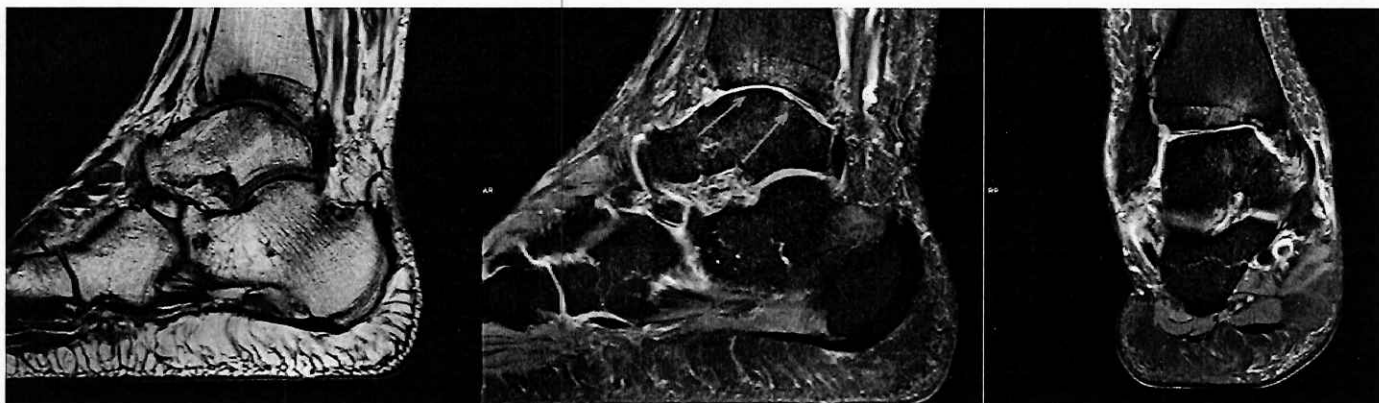

- Artropatia degenerativa subtalar posterior, com reação osteofitária nas superfícies apostas.
- Fragmento ósseo anterior ao ápice do processo anterior do calcâneo, medindo 8 mm, por provável avulsão ligamentar prévia.



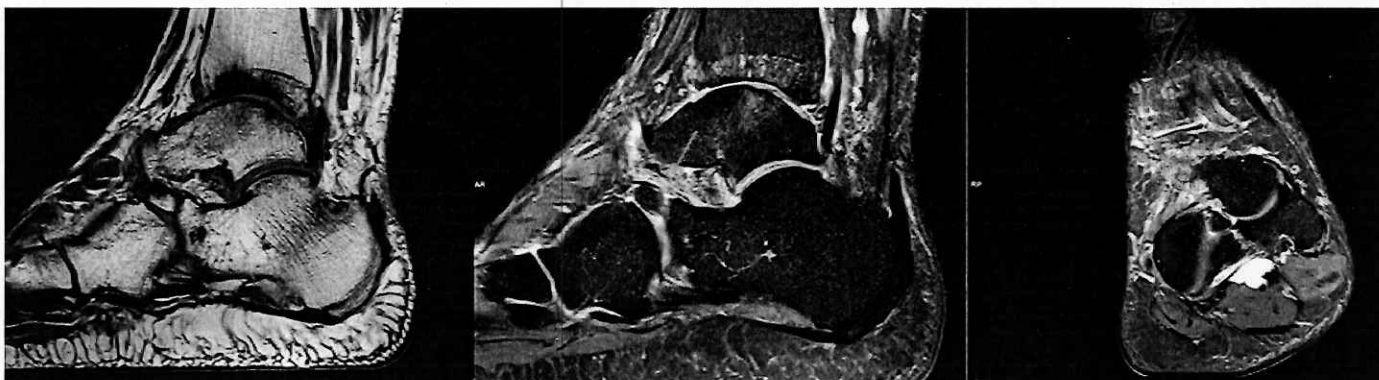

- Demais estruturas ósseas e superfícies condrais preservadas.