



Clínica da Cidade

Medicina Acessível

Nome: Leandro Soares da Silva
Data: 09/10/2024

Idade: 41 anos
Sexo: Masc

RELATÓRIO DE ULTRASSONOGRAFIA DE ABDOME TOTAL

- **Fígado** de dimensões preservadas, superfície lisa e regular, Apresentando moderado aumento difuso da ecogenicidade. Vascularização dentro da normalidade. Veia porta com calibre normal no presente exame. Apresentando moderado aumento difuso da ecogenicidade.
- **Vias biliares** intra e extra-hepáticas sem dilatações. Colédoco de calibre preservado.
- **Vesícula biliar** com paredes finas e lisas, apresentando conteúdo anecóide com formação nodular, hiperecogênica, provida de sombra acústica posterior, móvel à mudança de decúbito, que mede 2,0 cm, correspondendo a cálculo.
- **Pâncreas** com espessura e ecogenicidade preservadas. Ducto de Wirsung sem sinais de dilatação.
- **Baço** com dimensões, contornos e ecogenicidade preservados.
- **Rins** com dimensões, contornos e ecotextura preservados. Parênquima de espessura preservada e boa delimitação parênquima-sinusal. Não há sinais de hidronefrose ou cálculos.
- Formação cística renal cortical, de paredes finas e regulares, conteúdo anecóide e homogêneo, medindo 3,0 cm, localizado no terço inferior à direita.
- **Aorta abdominal** de calibre preservado. Não se observam linfonodomegalias retroperitoneais.
- Ausência de líquido livre na cavidade.
- **Bexiga urinária**, com conteúdo anecóide de baixa repleção, limitando sua adequada avaliação ecográfica.
- **Alças intestinais** não apresentando espessamentos parietais ao método.

Dra. Maria Carolina Mestriner Parra

CRM 223.742

Unidade Sorocaba

- ☐ Vergueiro - Av. Barão de Tatuí, 514
- ☐ Zona Norte - Av. Itayuvu, 3018

Unidade Itu

- ☐ Rua Capitão Silvío Fleming, 230 - Vila Nova

Unidade Votorantim

- ☐ Av. 31 de Março, 809 - Centro

Unidade Bauru

- ☐ Av. Duque de Caxias, 11-38 - Vila Altinópolis

Unidade Guarulhos

- ☐ Rua Capitão Gabriel, 505 - Centro

Unidade Osasco

- ☐ Rua Primitiva Vianco, 679 - Centro

Centrais de atendimento:

- (15) 3500.9800 Sorocaba/Votorantim
- (11) 5332.0202 Itu
- (14) 2109.3970 Bauru
- (11) 5412.5232 Guarulhos
- (11) 5464.6770 Osasco

www.clinicadacidade.com.br



Clínica da Cidade

Medicina Acessível

Nome: Leandro Soares da Silva

Data: 09/10/2024

Idade: 41 anos

Sexo: Masc

CONCLUSÃO: Esteatose moderado.

Alteração sugestiva de colecistopatia calculosa.

Achado sugestivo de cisto renal à direita.

Dra. Maria Carolina Mestriner Parra

CRM 223.742

Unidade Sorocaba

- ☐ Vergueiro - Av. Barão de Tatui, 514
- ☐ Zona Norte - Av. Itavuvu, 3018

Unidade Itu

- ☐ Rua Capitão Silvío Fleming, 230 - Vila Nova

Unidade Votorantim

- ☐ Av. 31 de Março, 809 - Centro

Unidade Bauru

- ☐ Av. Duque de Caxias, 11-38 - Vila Altinópolis

Unidade Guarulhos

- ☐ Rua Capitão Gabriel, 505 - Centro

Unidade Osasco

- ☐ Rua Primitiva Vianco, 679 - Centro

Centrais de atendimento:

- (15) 3500.9800 Sorocaba/Votorantim
- (11) 5332.0202 Itu
- (14) 2109.3970 Bauru
- (11) 5412.5232 Guarulhos
- (11) 5464.6770 Osasco

www.clinicadacidade.com.br



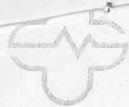

Clínica da Cidade

Medicina Acessível

Nome: Leandro Soares Da Silva

Data: 29/01/2025

Idade: 42 anos

Sexo: Masc

ULTRASSONOGRAFIA DO APARELHO URINÁRIO

TÉCNICA:

Realizado estudo com transdutor convexo multifrequencial na modalidade bidimensional.

RELATÓRIO:

Rim direito típico, com forma típica, dimensões normais, diferenciação córtico-medular preservada. Apresentando cisto cortical no seu pólo superior medindo 2,3 cm, sem sinais de cálculos ou hidronefrose. Mede 11,5 cm. Espessura parenquimatosa: 1,3 cm

Rim esquerdo típico, com forma típica, dimensões normais, diferenciação córtico-medular preservada, sem sinais de cálculos ou hidronefrose. Mede 11,2 cm. Espessura parenquimatosa: 1,1 cm

Ureteres de calibre normal. Jatos ureterais presentes e simétricos.

Bexiga com boa distensibilidade, contornos regulares, paredes finas e lisas, sem formações ecogênicas em seu interior.

IMPRESSÃO:

- Cisto cortical a direita.

Unidade Sorocaba

- ☐ Vergueiro - Av. Barão de Tatuí, 514
- ☐ Zona Norte - Av. Itavuvu, 3018

Unidade Itu

- ☐ Rua Capitão Sílvio Fleming, 230 - Vila Nova

Unidade Votorantim

- ☐ Av. 31 de Março, 809 - Centro

Unidade Bauru

- ☐ Av. Duque de Caxias, 11-38 - Vila Altinópolis

Unidade Guarulhos

- ☐ Rua Capitão Gabriel, 505 - Centro

Unidade Osasco

- ☐ Rua Primitiva Vianco, 679 - Centro

Centrais de atendimento

(15) 3500.9800 Sorocaba/Votorantim

(11) 5332.0205

(14) 2109.3970 Ba

(11) 5412.5232 Guarulhos

(11) 5464.6770 Osasco

www.clinicadacidade.com.br

Dra. Tamiris C. Gomes

CRM-SP 190.763



**Prefeitura de
SOROCABA**

**Secretaria da
Saúde**

GUIA DE REFERÊNCIA



CARIMBO DA UNIDADE SOLICITANTE:

Policlínica Municipal Dr Edward Maluf
Av Roberto Simonsen 987 CNS 2708760
Fone: (15) 3219-2200

Especialidade:

Prioridade: PO ()

Endereço do local agendado:

P1 ()

P2 ()

P3 ()

Data:

Hora: 10:18

Nome do Paciente / Nome Social:

Data de Nascimento: / /

Tempo da Doença:

SIS:

CROSS:

Quadro Clínico:

Hipótese de Diagnóstico:

CID:

Exames Solicitados:

Medicação Indicada:

Evolução do Paciente:

Motivo do Encaminhamento:

Assinatura / Carimbo do Profissional

Assinatura / Carimbo do Coordenador da Unidade:

Data:

Data:



**Prefeitura de
SOROCABA**

**Secretaria da
Saúde**

GUIA CONTRARREFERÊNCIA



Do serviço:

Para:

Especialidade:

Nome do Paciente:

Nº do Prontuário:

Diagnóstico / Tratamento:

Orientação à Unidade de Origem:

* Retorno em:

Assinatura / Carimbo

Data: