

Paciente: NELSON JOSE DE CARVALHO

Origem: AME SOROCABA

Data Nasc: 10/11/1940

Data do Exame: 11/11/2024

Horário: 14:09

Reg. Paciente: 155151-AMES

Número do Exame: 1662932-AMES

RESSONÂNCIA MAGNÉTICA DOS OSSOS TEMPORAIS

RELATÓRIO

RESSONÂNCIA MAGNÉTICA DAS MASTÓIDES

TÉCNICA

Estudo laudado no sistema de teleradiologia seguindo protocolo padrão através das técnicas Fast-Spin-Eco e FIESTA, com aquisições multiplanares, com imagens ponderadas em T1 e T2, sem contraste.

ANÁLISE

Pequeno / moderado acúmulo de material hidratado na mastoide direita.

Condutos auditivos internos com calibre preservado bilateralmente.

Segmentos intracanaliculares e cisternas dos nervos VII e VIII com trajeto, contornos e espessura normais bilateralmente, com finas estruturas vasculares em proximidade com os segmentos cisternais destes nervos.

IV ventrículo mediano, com morfologia e dimensões normais.

Cócleas, canais semi circulares e vestíbulos com configuração anatômica e sinal normal.

São Paulo, 12 de Novembro de 2024 às 10:08.



Dr(a). CLAUDIA KORMANN BARCHI

CRM 123964/SP

Imagens armazenadas digitalmente por tempo indeterminado.

AMBULATORIO MÉDICO DE ESPECIALIDADES DE SOROCABA - AME

SOROCABA - CNPJ 57.571.275/0001-00

Rua Guaicurus, 411 -Mangal CEP:18040-426 Sorocaba-São Paulo Fone: (15) 3333 3900

WinAudio (#WAUD2218475)

Avaliação Audiológica

Emissão: 23/01/2025

Funcionário/Paciente: NELSON JOSE DE CARVALHO

Data do Exame: 23/01/2025

Idade: 84 anos e 2 mes(es)

Sexo: Masculino

Tipo Consulta: Particular

Audiômetro: VIBRASOM AVS500 (Última Aferição: 15/05/2024)

Profissional que solicitou o exame: _____

AUDIOMETRIA TONAL

ORELHA DIREITA



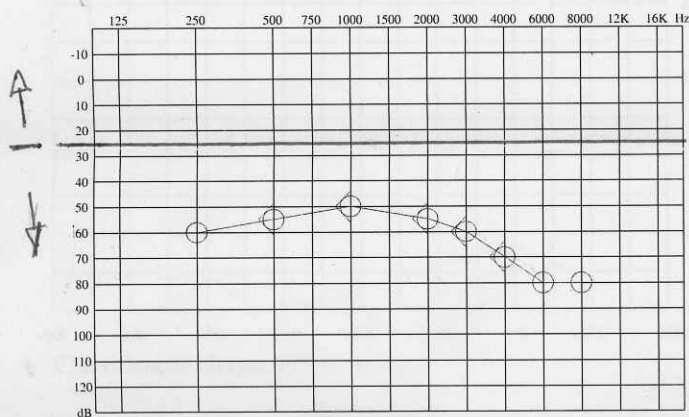

LRF: 55 dB

LAF:

ORELHA ESQUERDA



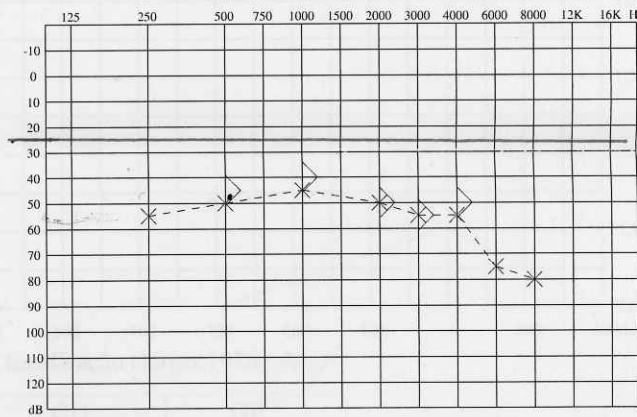

LRF: 50 dB

LAF:

MEATOSCOPIA

Orelha Direita	AUS - AUSÊNCIA DE ROLHA DE CERA
Orelha Esquerda	AUS - AUSÊNCIA DE ROLHA DE CERA

Índice Percentual de Reconhecimento de Fala

	Intensid	Monossil	Dissil
Pal. Faladas		25	25
OD	95 dB	64 %	72 %
OE	90 dB	68 %	76 %

Comentário do(a) Fonoaudiólogo(a): CRFa: CRF2 6766-6 Cleiton Moura Xavier da Silva

- Perda auditiva tipo sensorioneural de grau moderadamente severo bilateral.

(Silman e Silverman, 1997 / OMS,2020).

- Timpanometria tipo A, com reflexos estapedianos presentes e aumentados bilateral.

Cleiton M. Xavier da Silva
Fonoaudiólogo
CRF2 - 6766-6

CRFa: CRF2 6766-6 Cleiton Moura Xavier da Silva

Ass. Funcionário/Paciente

BULATARIO MÉDICO DE ESPECIALIDADES DE SOROCABA - AME

SOROCABA - CNPJ 57.571.275/0001-00

Rua Guaicurus, 411 -Mangal CEP:18040-426 Sorocaba-São Paulo Fone: (15) 3333 3900

WinAudio (#WAUD2218475)

Avaliação Audiológica

Emissão: 23/01/2025

Funcionário/Paciente: NELSON JOSE DE CARVALHO

Data do Exame: 23/01/2025

Idade: 84 anos e 2 mes(es)

Sexo: Masculino

Tipo Consulta: Particular

Audiômetro: VIBRASOM AVS500 (Última Aferição: 15/05/2024)

IMITÂNCIA ACÚSTICA

Imitanciometria Orelha Direita



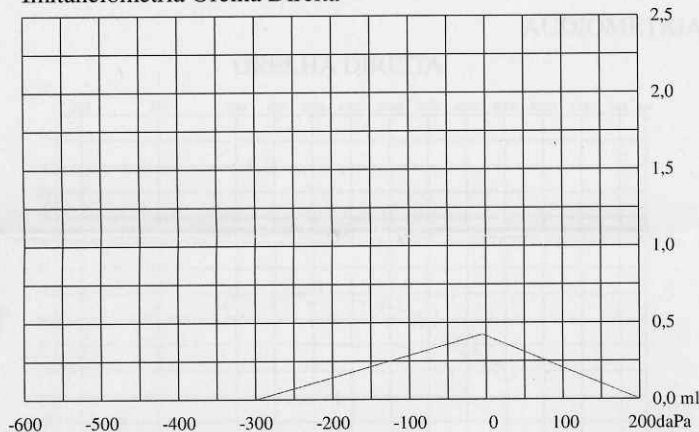

Classificação (Jerger, 1970): A

Imitanciometria Orelha Esquerda



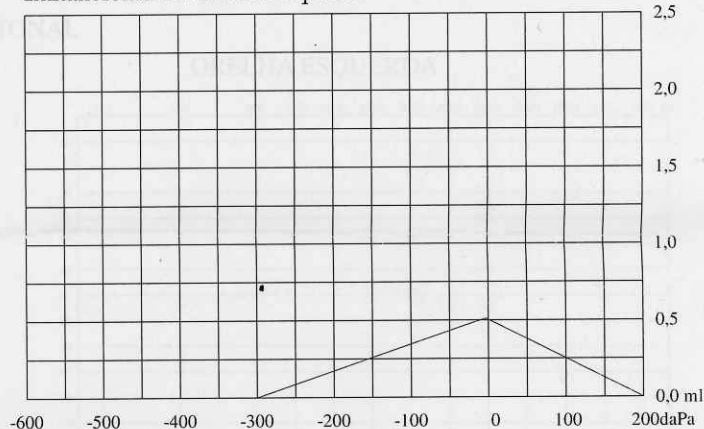

Classificação (Jerger, 1970): A

Complância

	OD	OE
Pressão Ouvido Médio (daPa)	-5	-3
Máximo Relaxamento (ml)	0.42	0.51
Complância +200 daPa (ml)	0.00	0.00
Complância Estática (ml)	0.42	0.51

Reflexo Acústico

Orelha Direita

Hz	Limiar	Contra OD	Diferença	IPSI
500		100		
1000		105		100
2000		105		105
4000		105		

Orelha Esquerda

Hz	Limiar	Contra OE	Diferença	IPSI
500		100		
1000		105		105
2000		105		105
4000		105		

Sonda no OE

Sonda no OD

Comentário do(a) Fonoaudiólogo(a): CRFa: CRF2 6766-6 Cleiton Moura Xavier da Silva

- Perda auditiva tipo sensorineural de grau moderadamente severo bilateral. (Silman e Silverman, 1997 / OMS, 2020).
- Timpanometria tipo A, com reflexos estapedianos presentes e aumentados bilateral.

Cleiton M. Xavier da Silva
Fonoaudiólogo
CRF2-6766-6

CRFa: CRF2 6766-6 Cleiton Moura Xavier da Silva

Ass. Funcionário/Paciente