



PREFEITURA DE SOROCABA
Secretaria da Saúde



carimbo unidade

UBS MARIA CARMO
R. Joaquim Ferreira Barbosa, 727
Id. Maria do Carmo
CNS 2034786
F.: 3233.7399 / 3234.5623

RECEITUÁRIO

Medicamento KAWAKAMI da
Fluor
Receto indicado no sistema
P/ Nephrologia, porém V56
e/ Nephrologia a E. p. da L
DA ALUDA e/ idas co
PA praticante DIÁRIO
Soluto Nephro
na qual a L. c. p.

Dr. Alexandre Carlos L. Prado
Médico
CRM SP 87708

6 R 7 0 1


30/3/26

PACIENTE: MATEUS RENATO KAWAKAMI DA SILVA
DATA DE NASCIMENTO: 23/02/1985 IDADE: 41A SEXO: Masculino
REQUISITANTE: LUIS GUSTAVO GUN

Data: 02/04/2026



Página: 1

Resultados pela internet: www.ids.med.br, Clicar em Resultado de exames, Acessar resultado dos exames
Protocolo: 10565749389 Senha: 1695823

TOMOGRAFIA COMPUTADORIZADA DE ABDOME TOTAL (PESQUISA DE LITÍASE DO TRATO URINÁRIO)

Aquisição volumétrica, sem contraste, para pesquisa de litíase do trato urinário.

Análise:

Rins tópicos, com dimensões normais e contornos regulares.

Parênquima renal com espessura e coeficientes de atenuação conservados neste estudo realizado sem o uso de contraste venoso.

Ao menos três microcálculos calicinais no grupamento inferior do rim direito, menores que 0,2 cm. Ureter direito livre. Não há hidronefrose.

Dois cálculos justapostos no segmento proximal do ureter esquerdo medindo 0,7 cm (1268UH) e 0,3 cm, distando 0,6 cm da junção ureteropielica e determinando moderada hidronefrose.

Bexiga com paredes delgadas e conteúdo líquido homogêneo.

Achados adicionais:

Fígado de dimensões e contornos preservados, com atenuação homogênea.

Não há dilatação das vias biliares.

Baço, pâncreas e adrenais sem particularidades.

Calcificações parietais aortoilíacas incipientes.

Flebólitos pélvicos.

Ausência de linfonodomegalias, líquido livre ou coleções abdominais.

Hérnia umbilical com protrusão de conteúdo adiposo e colo de 1,7 cm.

Leve alargamento adiposo dos canais inguinais.

Conclusão:

Micronefrolitíase não obstrutiva à direita.

Laudado por: DRA. MARIANA CAVALCANTI DE MELLO CRM-SP: 192319



Use o leitor de QR Code
do seu celular para
visualizar as imagens do
exame e o laudo digital

Serviço de Informação ao Cliente: (15) 3331.6220 (15) 99790.8897

Canal de Atendimento ao Médico: (15) 3331.6225 **Site:** www.ids.med.br

PACIENTE: **MATEUS RENATO KAWAKAMI DA SILVA**
DATA DE NASCIMENTO: 23/02/1985 IDADE: 41A SEXO: Masculino
REQUISITANTE: **LUIS GUSTAVO GUN**

Data: 02/04/2026



Página: 2

Resultados pela internet: www.ids.med.br, Clicar em Resultado de exames, Acessar resultado dos exames
Protocolo: 10565749389 Senha: 1695823

Cálculos justapostos no segmento proximal do ureter esquerdo determinando moderada hidronefrose.

Calcificações parietais aortoilíacas incipientes.

Hérnia umbilical com protrusão de conteúdo adiposo.

Leve alargamento adiposo dos canais inguinais.



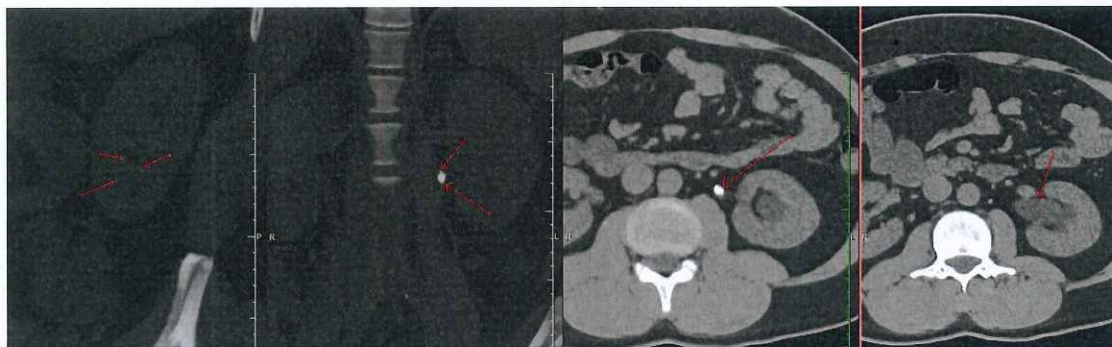

Laudado por: DRA. MARIANA CAVALCANTI DE MELLO CRM-SP: 192319



Use o leitor de QR Code
do seu celular para
visualizar as imagens do
exame e o laudo digital

Serviço de Informação ao Cliente: (15) 3331.6220 (15) 99790.8897

Canal de Atendimento ao Médico: (15) 3331.6225 **Site:** www.ids.med.br

PACIENTE: MATEUS RENATO KAWAKAMI DA SILVA

DATA 28/03/2026

DOCUMENTO: 344.099.468-62

IDADE: 41A

REQUISIÇÃO: 1552319

HORA: 09:06 h

SOLICITANTE: DR.(A) 0

CÓDIGO: 870082

SETOR: ULTRASSONOGRAFIA

ULTRASSONOGRAFIA DE RINS E VIAS URINÁRIAS

ANÁLISE:

Rim direito em topografia habitual, com forma e contornos preservados, de dimensões normais.

Parênquima renal direito com espessura e ecogenicidade preservadas. Relação corticomedular preservada.

Rim direito: 11,46 cm. Espessura do parênquima: 1,47 cm.

Ausência de imagens sugestivas de cálculos no rim direito.

Não há sinais de hidronefrose à direita.

Rim esquerdo em topografia habitual, com forma e contornos preservados, de dimensões normais.

Parênquima renal esquerdo com espessura e ecogenicidade preservadas. Relação corticomedular preservada.

Rim esquerdo: 11,51 cm. Espessura do parênquima: 1,8 cm.

- Cálculo não obstrutivo no terço médio do rim esquerdo, medindo 0,76 cm.

- moderada dilatação pielocalicinal à esquerda, sem caracterização do fator obstrutivo.

Bexiga com adequada repleção, paredes regulares e finas. O conteúdo vesical é anecoico e homogêneo.

OPINIÃO

Nefrolitíase não obstrutiva à esquerda.

Moderada dilatação pielocalicinal à esquerda, sem caracterização do fator obstrutivo.



DR(a) Daniel Ribeiro de Castro Andrade
CRM 265286

Laudo emitido em: 28/03/2026 às 09:06

O valor preditivo de testes diagnósticos depende da análise conjunta do resultado e dos dados clínicos do paciente.

PACIENTE: MATEUS RENATO KAWAKAMI DA SILVA
DATA DE NASCIMENTO: 23/02/1985 IDADE: 40A SEXO: Masculino
REQUISITANTE: ENARCO GRIGOLLI

Data: 27/01/2026



Página: 1



Resultados pela internet: www.ids.med.br, Clicar em Resultado de exames, Acessar resultado dos exames
Protocolo: 10565680194 Senha: 1695823

TOMOGRAFIA COMPUTADORIZADA DE ABDOME TOTAL

Aquisição volumétrica, com contrastes oral negativo (água) e venoso.

Análise

Fígado de dimensões e contornos preservados, com atenuação homogênea. Focos hepáticos hipoatenuantes esparsos, medindo até 1,0 cm, inespecíficos por suas dimensões.

Vesícula biliar sem particularidades detectáveis ao método.

Não há dilatação das vias biliares.

Baço de dimensões e contornos preservados.

Pâncreas de atenuação e contornos preservados. Não há dilatação do ducto pancreático principal.

Adrenais sem particularidades.

Rins tópicos, de dimensões normais e com espessura parenquimatosa habitual.

Cálculos calcínicos bilaterais sendo dois à direita medindo até 0,2 cm e um à esquerda medindo 0,8 cm (1277 UH), sem sinais obstrutivos.



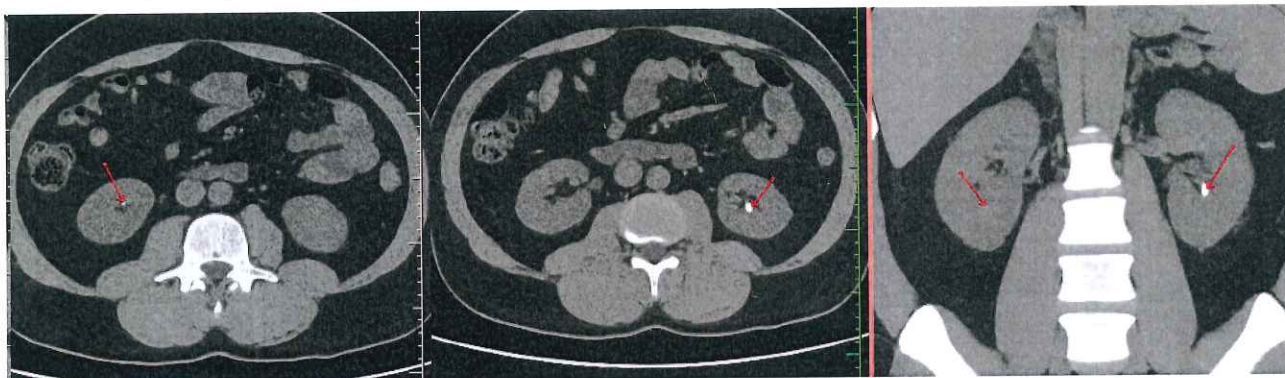

Não se evidencia hidronefrose.

Ureteres de calibre normal.

Aorta e veia cava inferior dentro da normalidade.

Laudado por: DRA. CAROLINA LATUF CRM: 155.245
RADIOLOGISTA RQE: 69337



Use o leitor de QR Code
do seu celular para
visualizar as imagens do
exame e o laudo digital

Serviço de Informação ao Cliente: (15) 3331.6220 (15) 99790.8897
Canal de Atendimento ao Médico: (15) 3331.6225 Site: www.ids.med.br

PACIENTE: MATEUS RENATO KAWAKAMI DA SILVA

DATA DE NASCIMENTO: 23/02/1985 IDADE: 40A SEXO: Masculino

REQUISITANTE: ENARCO GRIGOLLI

Data: 27/01/2026



Página: 2

Resultados pela internet: www.ids.med.br, Clicar em Resultado de exames, Acessar resultado dos exames

Protocolo: 10565680194

Senha: 1695823

Alças intestinais de distribuição habitual.

Ausência de linfonodomegalias ou de líquido livre na cavidade peritoneal.

Bexiga com paredes finas e conteúdo líquido homogêneo.

Hérnia umbilical com colo de 1,8 cm, apresentando protrusão de tecido adiposo.

Canais inguinais amplos contendo tecido adiposo.

Conclusão:

Focos hepáticos hipoatenuantes esparsos, inespecíficos por suas dimensões.

Nefrolitíase bilateral, sem sinais obstrutivos.

Hérnia umbilical.

Canais inguinais amplos contendo tecido adiposo.

Laudado por: DRA. CAROLINA LATUF CRM: 155.245

RADIOLOGISTA RQE: 69337



Use o leitor de QR Code
do seu celular para
visualizar as imagens do
exame e o laudo digital

Serviço de Informação ao Cliente: (15) 3331.6220 (15) 99790.8897

Canal de Atendimento ao Médico: (15) 3331.6225 Site: www.ids.med.br